

# 第26回 日本検査血液学会学術集会

## 形態診断のためのケースカンファレンス

### 【症例1】

# 【症例1】 80歳台 女性

主 訴 : 貧血・高蛋白血症

既往歴 : 高血圧症・脂質異常症・慢性腎臓病・  
脊柱管狭窄症・左膝関節置換術

現病歴 : 貧血の進行、高蛋白血症があり、  
当院血液内科に紹介受診となった。

# 【症例1】 検査所見

## 【血液一般】

WBC	<b>4.71</b>	×10 <sup>9</sup> /L
RBC	<b>3.43</b>	×10 <sup>12</sup> /L
Hb	<b>9.6</b>	g/dL
Hct	<b>28.4</b>	%
Plt	<b>180</b>	×10 <sup>9</sup> /L
Ret	<b>1.0</b>	%
Band		%
Seg	<b>55.0</b>	%
Lym	<b>37.0</b>	%
Mono	<b>6.0</b>	%
Eo	<b>0.0</b>	%
Baso	<b>2.0</b>	%

## 【凝固・線溶】

PT%	<b>NA</b>	%
PT-INR	<b>NA</b>	
APTT	<b>NA</b>	秒
Fbg	<b>NA</b>	mg/dL
D-D	<b>NA</b>	μg/mL
FDP	<b>NA</b>	μg/mL

## 【生化学】

TP	<b>9.1</b>	g/dL
ALB	<b>3.1</b>	g/dL
LD	<b>182</b>	U/L
AST	<b>22</b>	U/L
ALT	<b>13</b>	U/L
ALP	<b>55</b>	U/L
γ-GT	<b>17</b>	U/L
T-BIL	<b>0.3</b>	mg/dL
D-BIL	<b>0.1</b>	mg/dL
UN	<b>36.8</b>	mg/dL
CRE	<b>0.9</b>	mg/dL
CRP	<b>0.20</b>	mg/dL
Ca	<b>9.6</b>	mg/dL

# 【症例1】末梢血所見

<末梢血WG染色症例1>



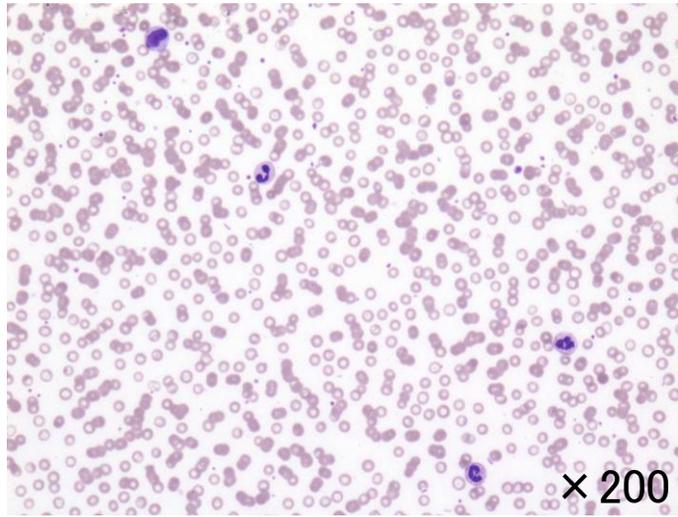

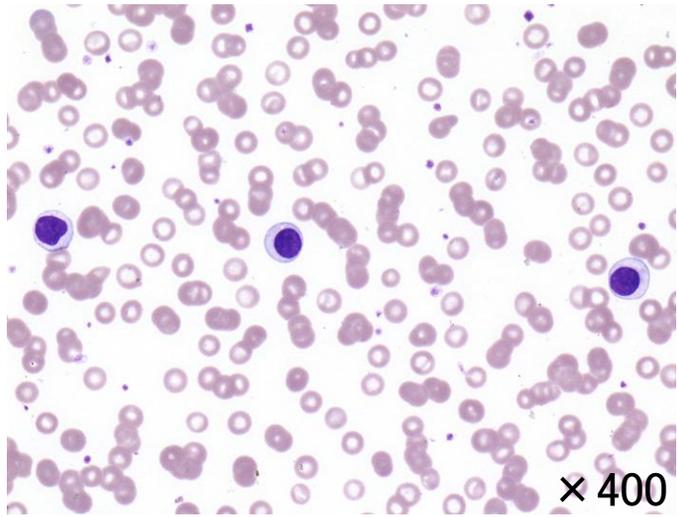

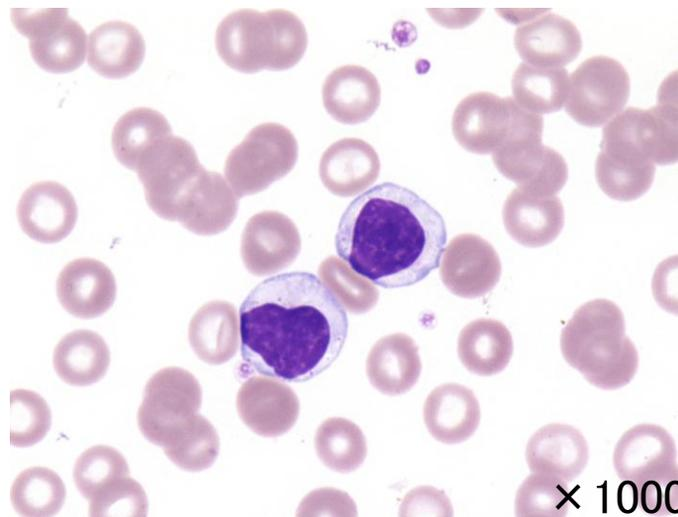

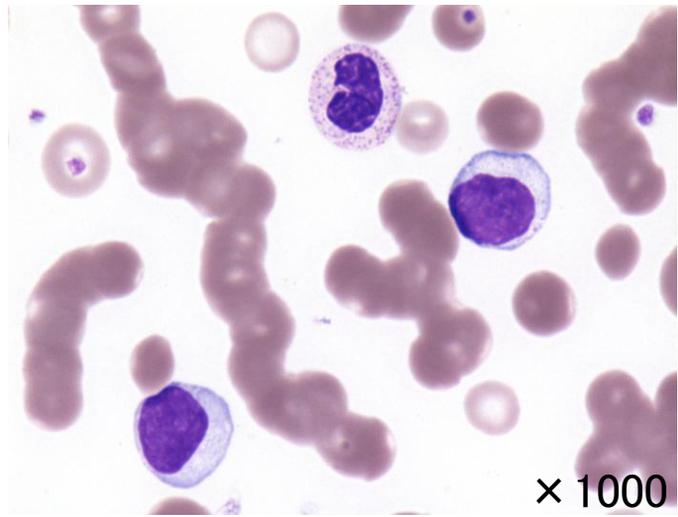

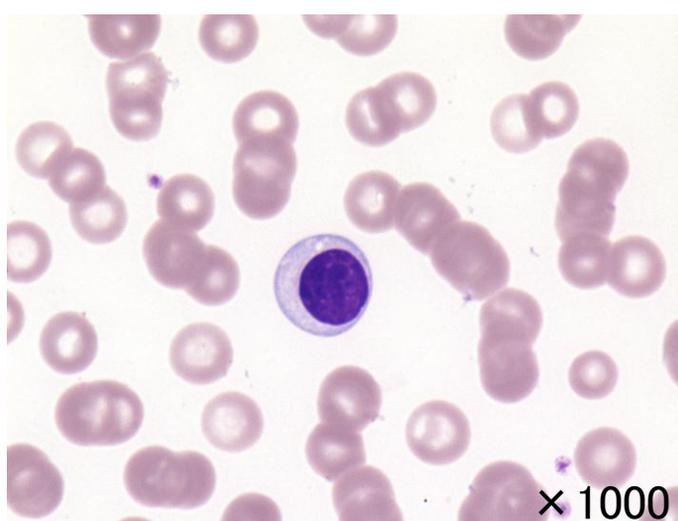

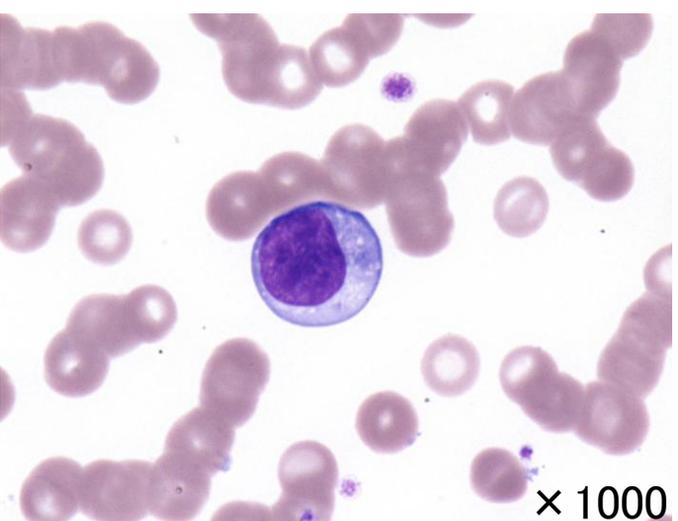

# 【症例1】 骨髓所見

## ＜骨髓WG染色 症例1＞

